[EP-47]

Alport Sendromu olan hastada maküla temporalinde incelme

Muhammet Kaim, Murat Okutucu, Mehmet Gökhan Aslan, Samet Öztürk, Hüseyin Fındık
Recep Tayyip Erdoğan Üniversitesi

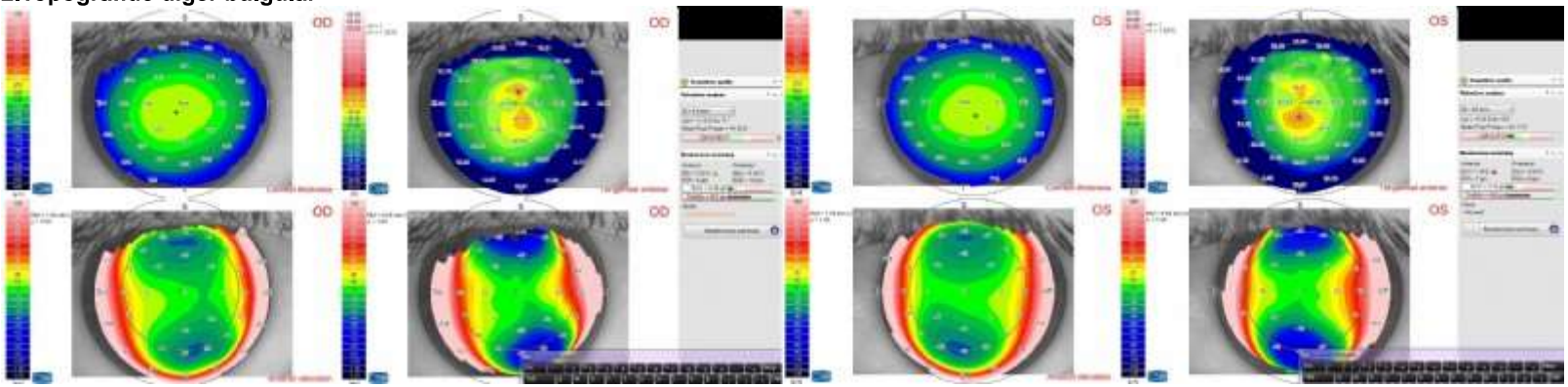
Giriş-AMAÇ: Polikliniğimize az görme şikayetiyle başvuran, anterior lentikonus, böbrek nakli hikayesi ve nörosensoryal işitme kaybı nedeniyle işitme cihazı kullanan alport sendromu düşündüğümüz bir olguyu bildirmek.
OLGU: 41 yaşında erkek hasta kliniğimize kontakt lens muayenesi ve değişimi için başvurdu. Anamnezinde uzun zamandır kontakt lens kullandığını ve numaralarının sürekli yükseldiğini belirtti. Sistemik sorgusunda nörosensoryal işitme kaybı nedeniyle işitme cihazı kullanımı, böbrek nakli ve sonrasında immünsüpresif ilaç kullanımı hikayesi mevcuttu. Yapılan muayenesinde görme keskinliği her iki gözde 6/10'du. Sikloplejinli otorefraktometre değerleri sağ gözde -18.0 (-10.25×5), sol gözde -15.0 (-10.0×166) idi. Göz içi basıncı sağ gözde 12 mmHg, sol gözde 16 mmHg idi. Biomikroskobik muayenesinde anterior lentikonus ve lens ön yüzeyinde opasifikasyon görüldü. Funduskobik muayenesinde özellik saptanmadı. Scheimpflug kamera ile yapılan ön segment incelemesinde anterior lentikonus saptandı, optik koherens tomografi ile yapılan arka segment incelemesinde makula temporalinde incelme olduğu görüldü.
Tartışma ve SONUÇ: Alport sendromu genetik geçişli bir bazal membran hastalığıdır. Hematürik nefrit, nörosensoryal işitme kaybı ve oküler bulgularla karakterizedir. Anterior lentikonus, lens opasiteleri, ve retinal benekler sıklıkla görülen göz bulgularıdır. Bu çalışmada uzun süredir kontakt lens kullanan, böbrek nakli ve nörosensoryal işitme kaybı hikayesi olan fakat Alport sendromu tanısı almamış bir olgu bildirilmektedir. Göz kliniğine başvuran hastaların bulgularının, sendromların bir komponenti olabileceği düşünülmeli hastalara sistemik ve bütüncül yaklaşılmalıdır.

Anahtar Kelimeler: Alport,incelme,maküla,temporal

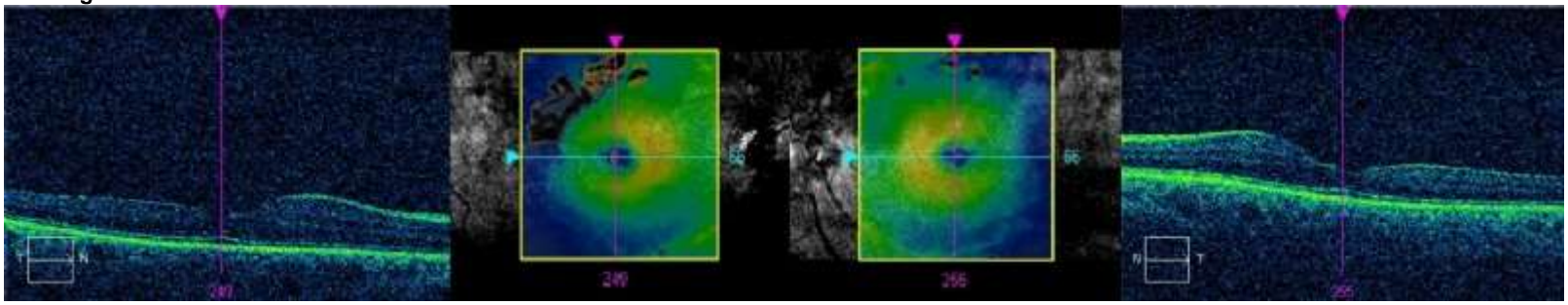
1.Topografide lens



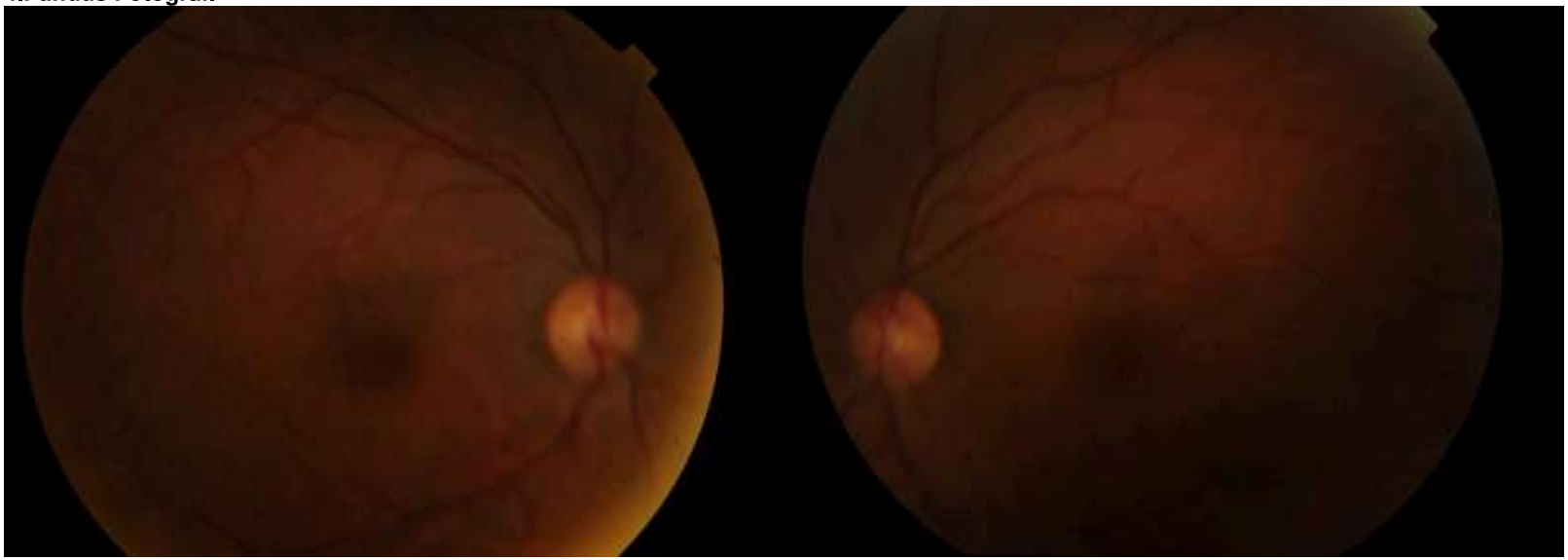
2.Topografide diğer bulgular



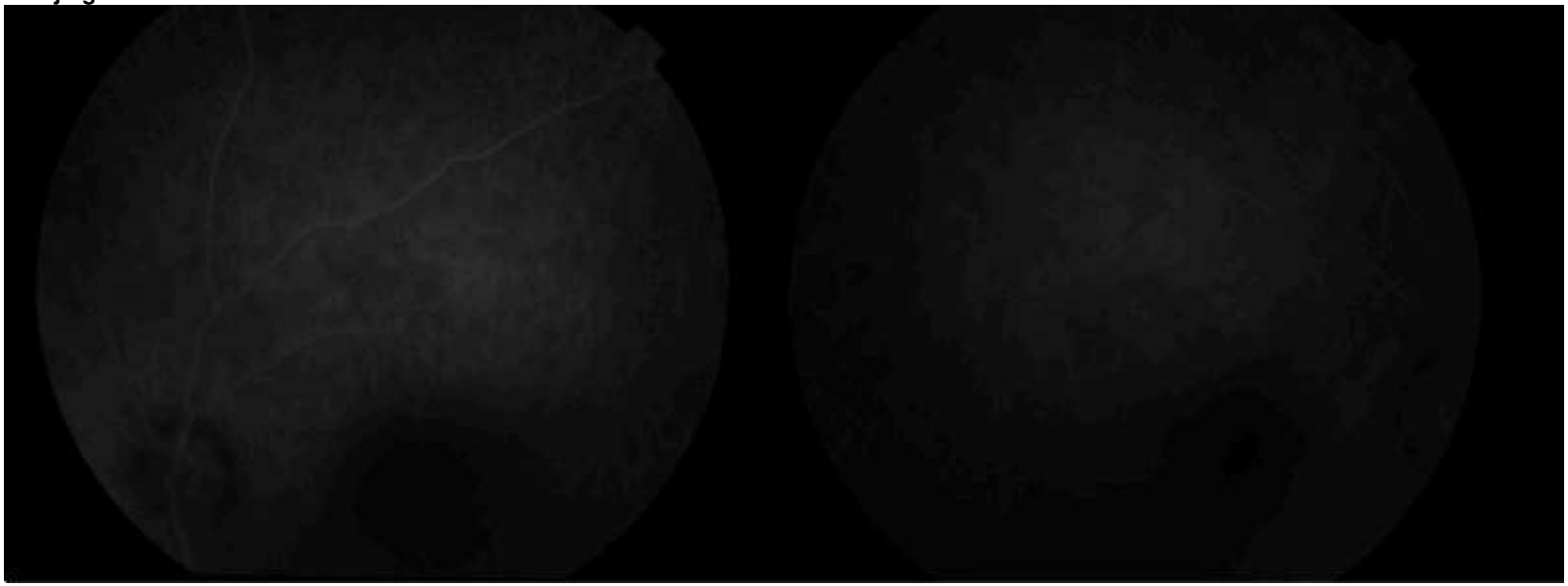
3.OCT görüntüleri



4.Fundus Fotoğrafı



5.Anjiografi



Detaylar

Durum : Kabul:Poster

Sunum Şekli : Poster Sunum

Bildiri Grubu : Katarakt ve Refraksiyon Cerrahisi

Dili : Türkçe

Saved: : 28.03.2018 21:19:11

Submit: : 1.04.2018 13:42:16

Yazar ve Editöre Özel Bilgiler

Sunan Yazar : Muhammet Kaim (muhammet_kaim@hotmail.com)

Kapat

Yazdır